



VETERINARIA PETLIFE

Informe canino

Nombre del Paciente: duke

Edad: 2

Sexo: Masculino

ID del Paciente: 2024-09-12-0002

Descripción

VEJIGA: Semipletórica de contenido anecoico/homogéneo. Sin sedimento ni estructuras patológicas.

PRÓSTATA: Imagen prostática de aspecto normal.

TESTICULOS: Testículo derecho de ubicación escrotal de parénquima homogéneo, forma y tamaño normal.

Testículo izquierdo de ubicación abdominal, en mesogastrio izquierdo, forma irregular, de tamaño reducido y con pérdida de su arquitectura normal.

RIÑONES: Ecogenicidad cortical y diferenciación corticomedular conservada.

Contornos lisos, regulares y tamaño conservado. Pelvis y ureteres no evidentes.

ADRENALES: no evaluadas

BAZO: Parénquima homogéneo. Contornos lisos, aguzados. Ecotextura granular fina.

ESTOMAGO: Sin contenido, motilidad conservada. Pared de aspecto normal.

HIGADO: Tamaño Normal. Bordes regulares. Parénquima homogéneo, ecotextura granular medio.

VESICULA BILIAR: Pared normal. Contenido anecoico homogéneo. Forma ovalada.

DUODENO YEYUNO: Patrón mucoso. Pared de grosor normal. COLON: Con contenido

sólido. Pared de aspecto normal. Motilidad normal.

No se observa líquido libre en cavidad abdominal.

Vejiga (Pared)	0.24 cm Máx	Próstata Ancho	5.60 cm Máx
Próstata Lago	4.48 cm Máx	Próstata Alto	3.67 cm Máx

Diagnóstico

Testículo izquierdo reducido de tamaño y retenido intra abdominal en mesogastrio izquierdo de aspecto atrofiado

Consejos

Imagen de ultrasonido:



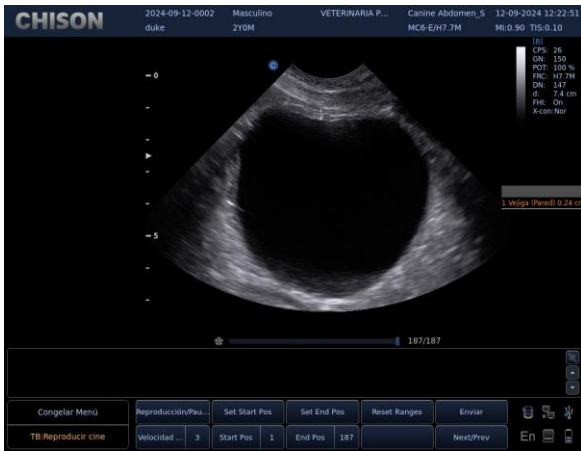

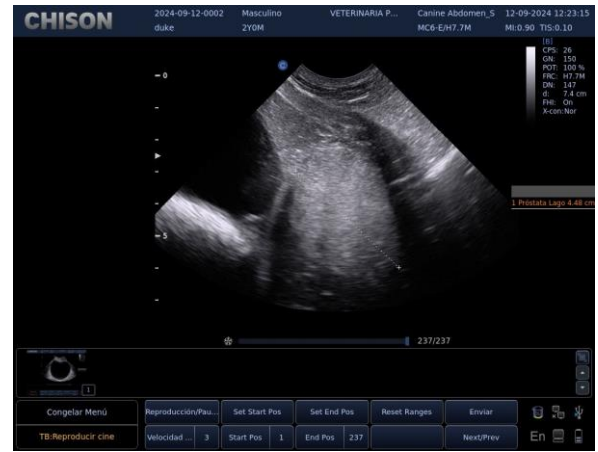

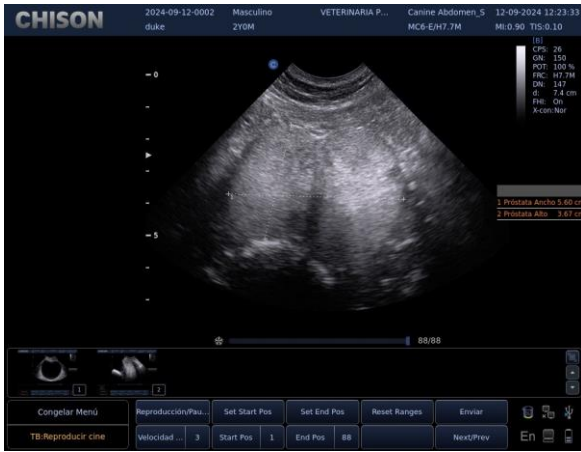

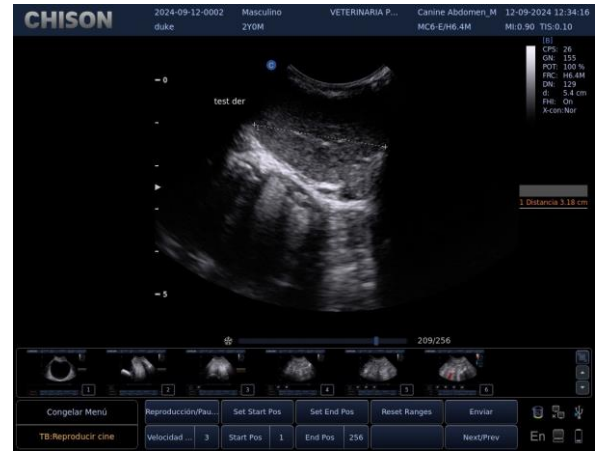

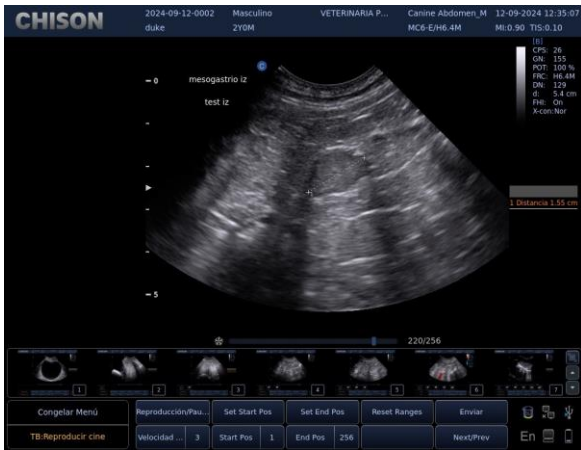

Firma del Doctor (o sello)

Fecha

Este reporte es sólo para referencia clínica. No válido como material probatorio.